

ENFERMEDAD CORONARIA MONOVASO

PLACA COMPLICADA EN DESCENDENTE ANTERIOR MEDIA

VARON DE 64 AÑO

HTA, FUMADOR

INGRESO POR SCASEST

HIPOCINESIA EN CARA ANTERIOR EN ECOCARDIOGRAMA

ENFERMEDAD CORONARIA MONOVASO

PLACA COMPLICADA EN DESCENDENTE ANTERIOR MEDIA

SE PLANTEA IMPLANTE DIRECTO DE STENT BIOFREEDOM 3 X 14



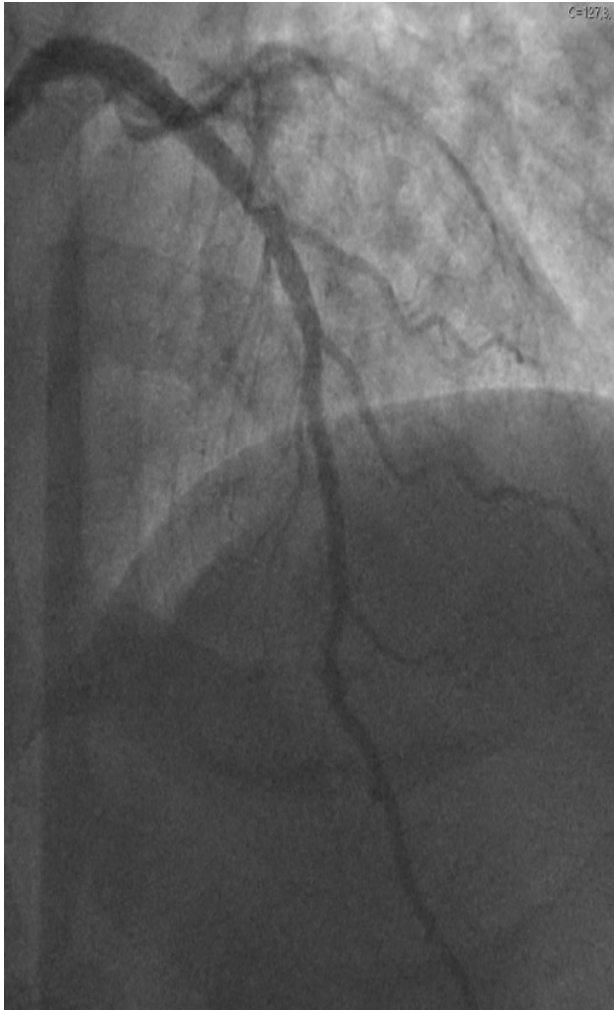

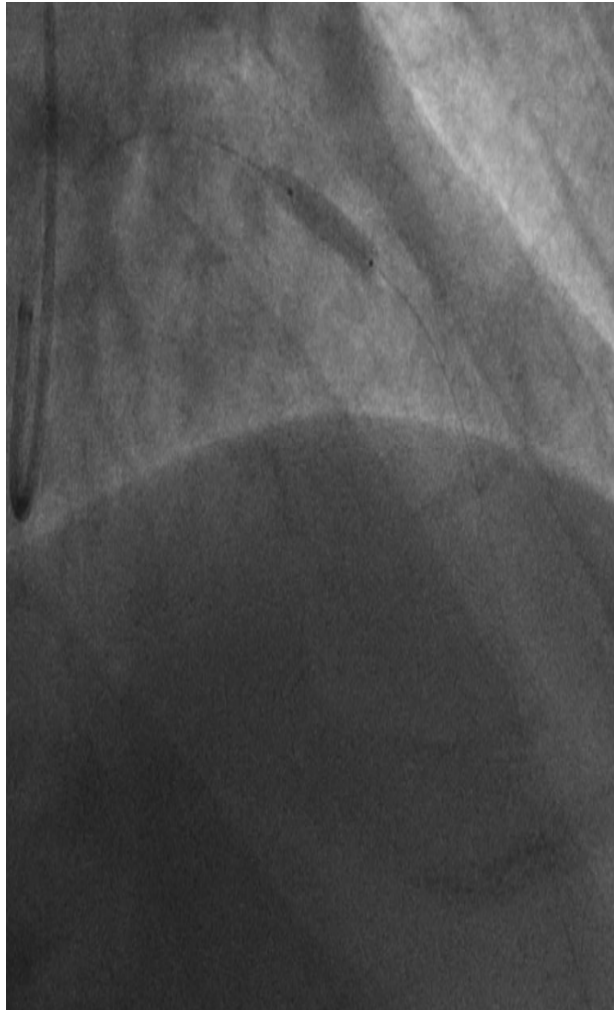

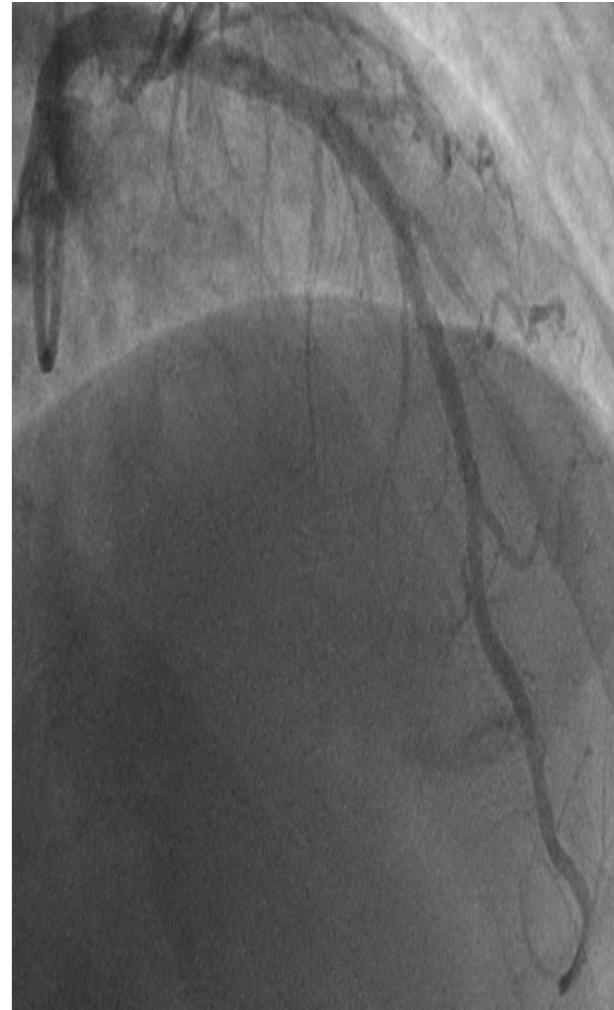

CASO CLINICO BIOSENSOR 2

VARON 75 AÑOS

HTA, DISLIPEMICO

INGRESO POR SCASEST

ONDAS T NEGATIVAS EN PRECORDIALES

SE DEMUESTRA DOMINANCIA IZQUIERDA

ENFERMEDAD CORONARIA BIVASO

SE DECIDE REVASCULARIZAR DA PROXIMAL

SE PREDILATA CON BALON DE 2,5 X 20

SE IMPLANTA STENT BIOFREEDOM 3 X 24



